

## **Concorso pubblico, per titoli ed esami, per la copertura a tempo indeterminato di n. 2 posti di Dirigente Medico di Radiodiagnostica - Bando n. 10623 del 24.01.2023**

In ottemperanza a quanto disposto dall'art.19 del D.Lgs. 14.03.2013 n. 33, così come modificato dal comma 145 della L.160 del 27.12.2019, si riportano i criteri di valutazione della Commissione e le tracce delle prove.

### **CRITERI DI VALUTAZIONE DELLE PROVE**

La Commissione esaminatrice stabilisce i seguenti criteri e modalità di valutazione delle prove:

#### **Prova scritta**

- Conformità al tema
- Congruità, completezza e chiarezza concettuale nell'illustrare gli argomenti
- Pertinenza
- Proprietà di linguaggio
- Sinteticità

#### **Prova pratica:**

- Corretta individuazione e sviluppo del caso
- Appropriatezza del linguaggio, completezza e sintesi

#### **Prova orale:**

- Pertinenza
- Completezza e precisione nella trattazione
- Proprietà di linguaggio/sintesi

### **PROVA SCRITTA**

#### **Prova scritta n.1**

Il candidato descriva il percorso diagnostico delle lesioni cistiche complesse del rene.

#### **Prova scritta n. 2**

Il candidato descriva la diagnostica del nodulo polmonare solitario.

#### **Prova scritta n. 3**

Il candidato descriva il percorso diagnostico del carcinoma del retto

## **PROVA PRATICA**

Vedi allegati

## **PROVA ORALE:**

1. La diagnostica della calcolosi urinaria.
2. La diagnostica del nodulo polmonare.
3. La diagnostica radiologica della dispnea.
4. La diagnostica nel tumore del pancreas.
5. La diagnostica nel dolore toracico.
6. La diagnostica delle lesioni focali epatiche.
7. La diagnostica del tumore della prostata.
8. La diagnostica delle lesioni stenose della via biliare.
9. La diagnostica delle lesioni benigne epatiche.
10. La diagnostica dei tumori renali.
11. La diagnostica dei tumori vescicali.

# PROVA PRATICA 1

Paziente sottoposta a trattamento di litotripsia percutanea. Dopo la procedura sviluppa ematuria dal catetere di drenaggio e anemizzazione progressiva. Eseguire una TC e un'angiografia.

Fare un referto descrivendo i reperti significativi



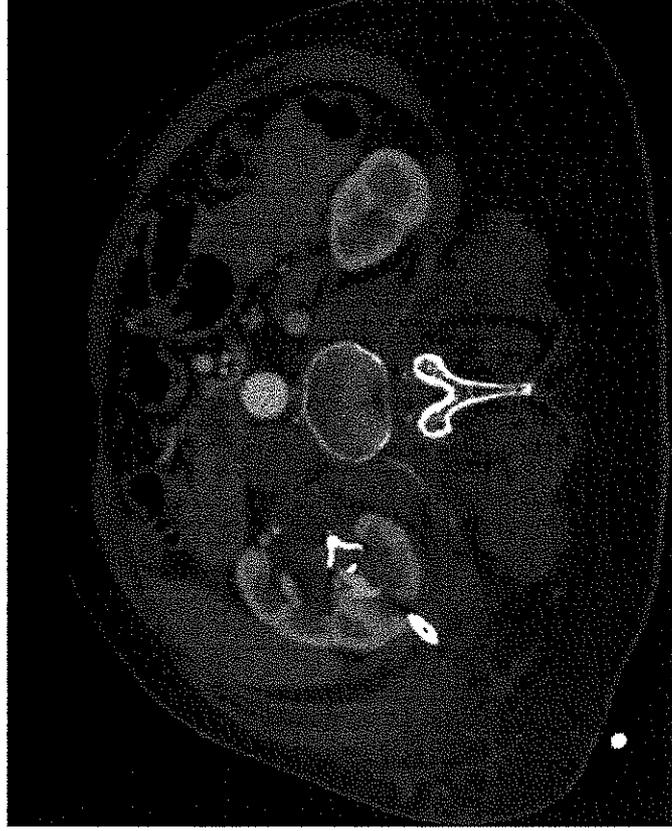

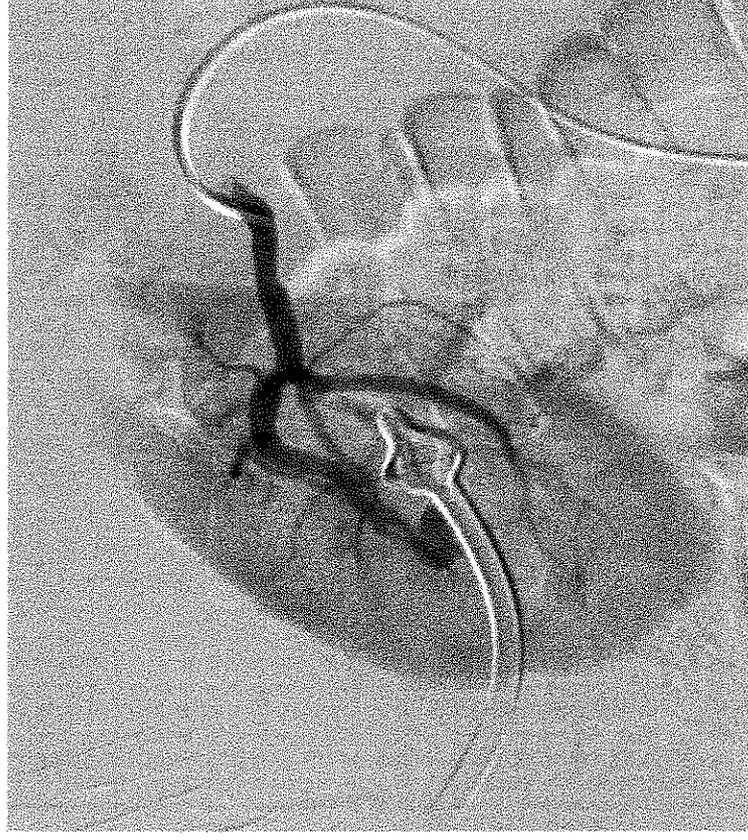

# PROVA PRATICA 2

Paziente giunto in PS per dolore addominale e ittero. Riscontro di ernia inguinale strozzata per cui viene portato in sala. Esegue quindi una TC che dimostra solo i reperti selezionati nelle immagini. Fare un referto e ipotizzare una diagnosi.



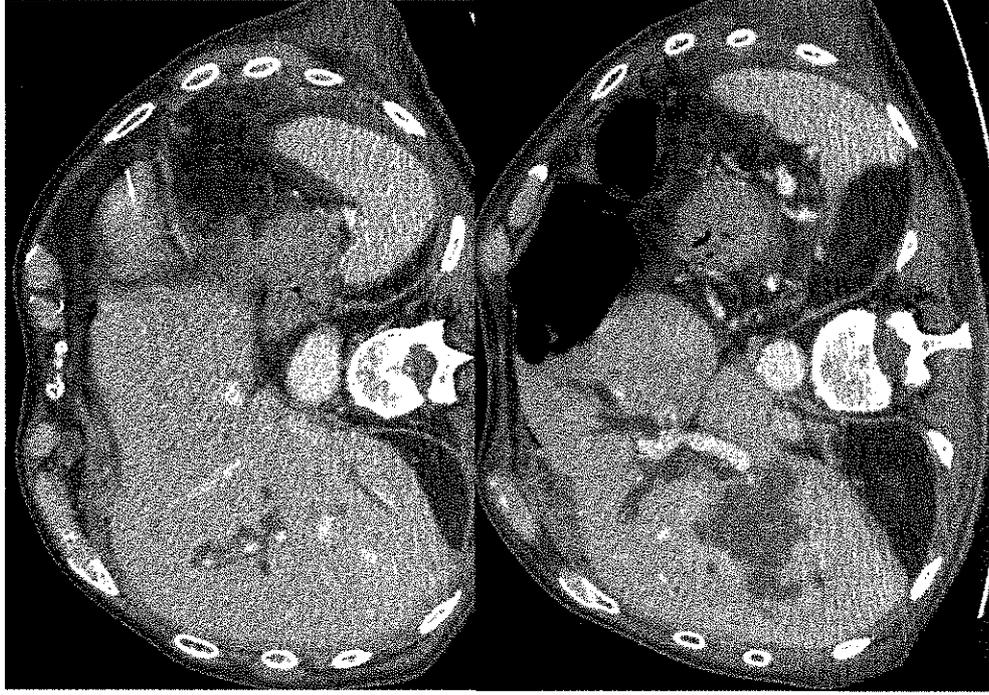

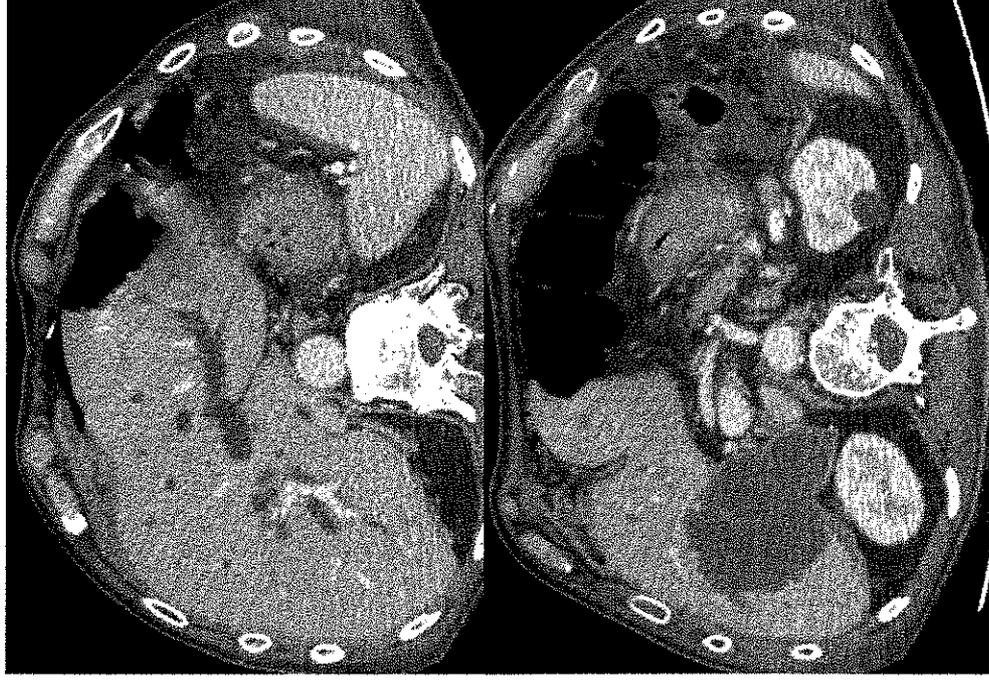

# PROVA PRATICA 3

Paziente giunto in PS per dolore toracico e dispnea improvvisa. D-Dimero elevato. Esegue quindi una TC che dimostra solo i reperti selezionati nelle immagini. Fare un referto e ipotizzare una diagnosi.

